症例2 婦人科

- 32歳 女性
- 採取部位 体部内膜
- 採取法 エンドサーチによる擦過
- 主訴 過多月経
- 臨床診断 粘膜下筋腫

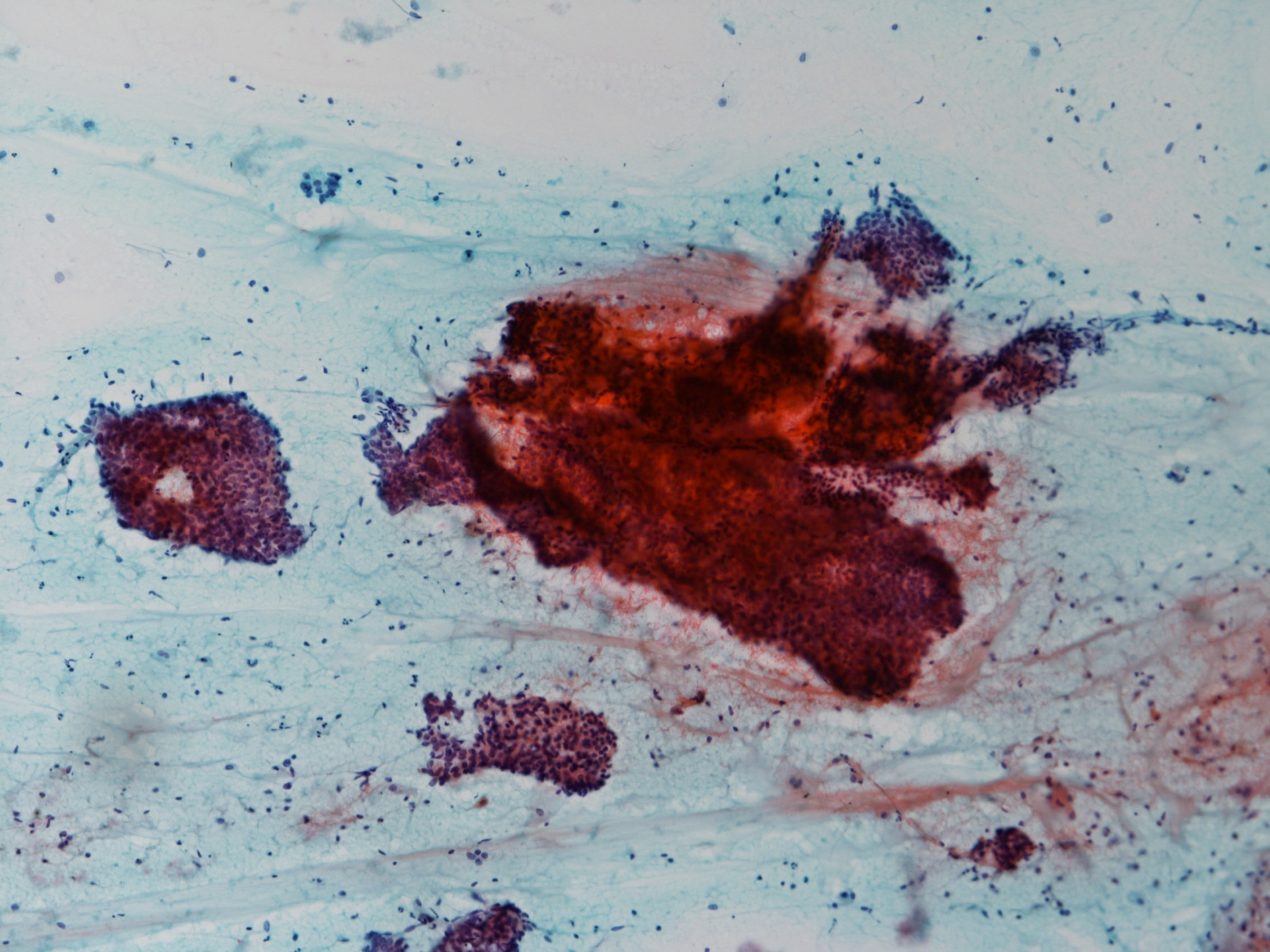

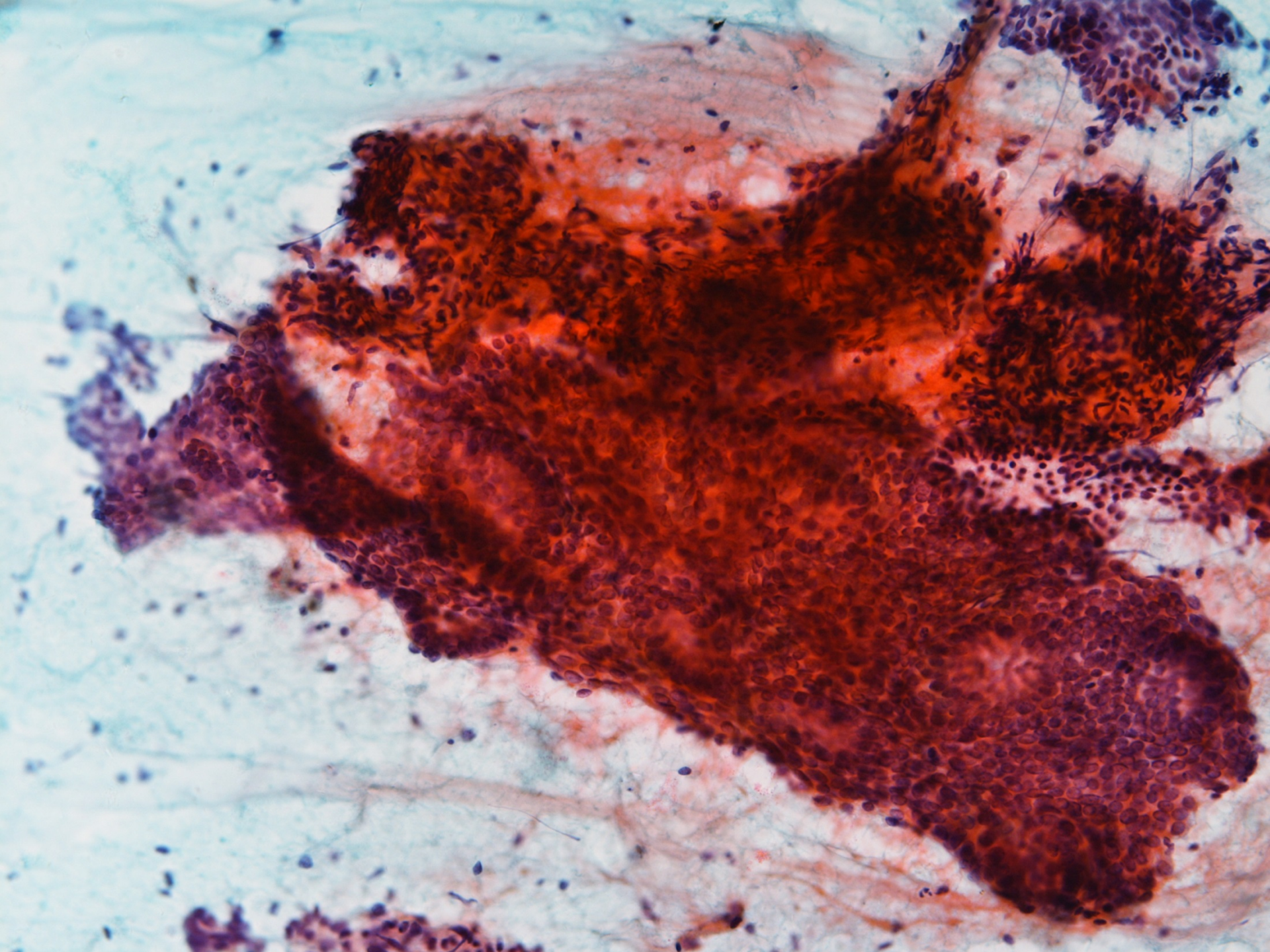

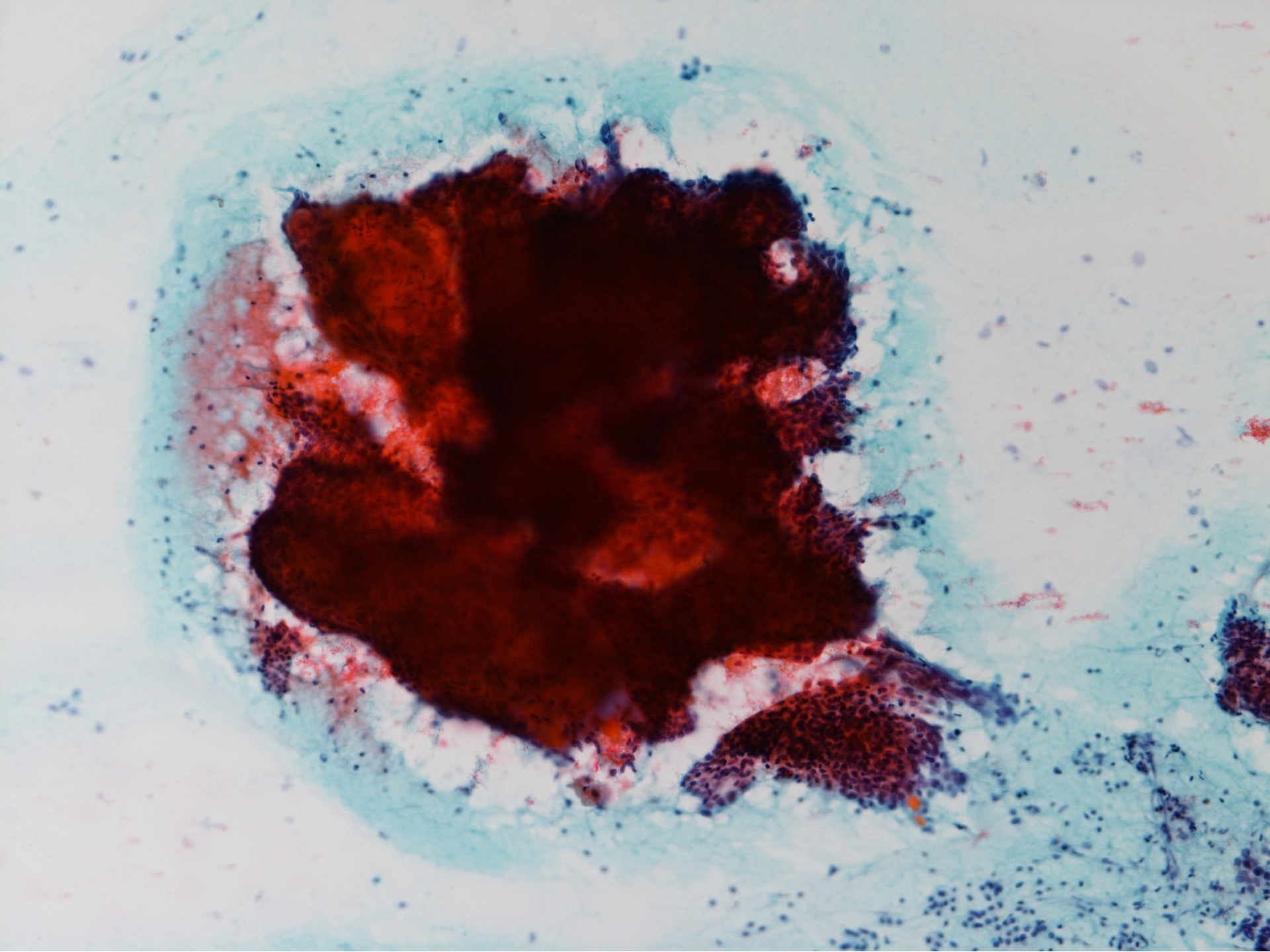

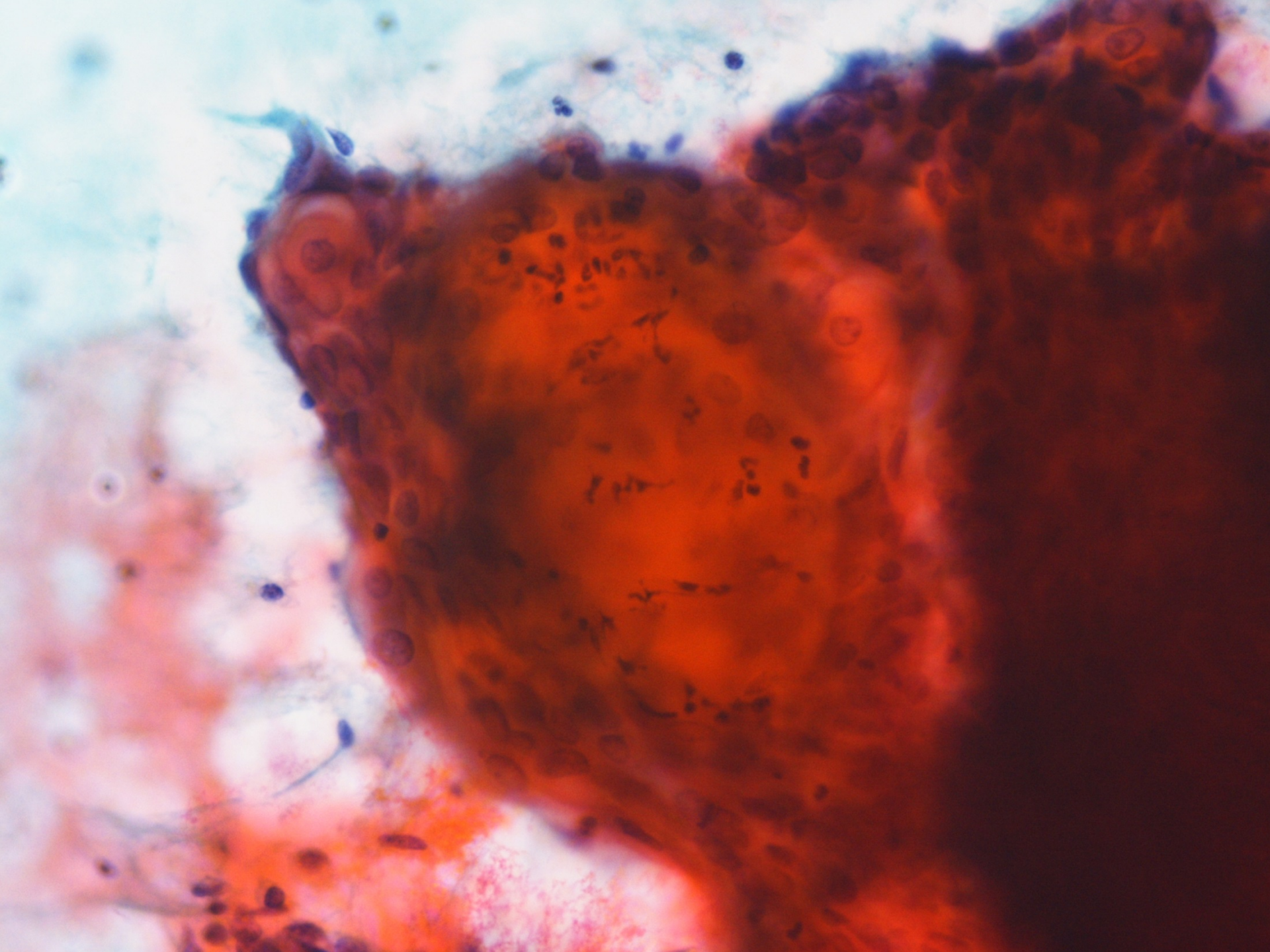

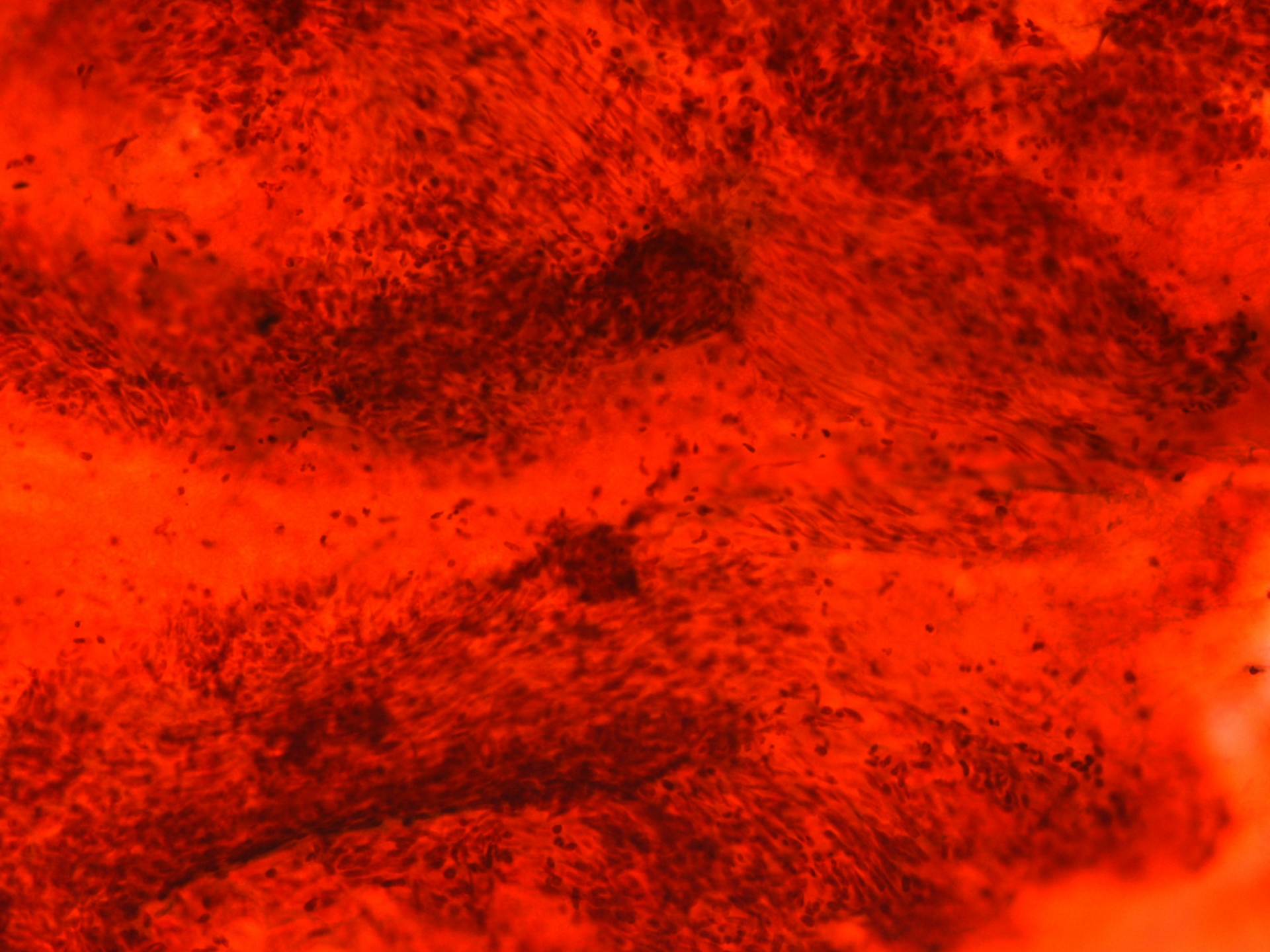

症例2 選択肢

1. 異型内膜増殖症
2. 異型ボリープ状腺筋腫
3. 類内膜腺癌(G1)
4. 平滑筋肉腫
5. 癌肉腫