

症例 3

30歳 男性

検体：気管支擦過細胞診

主訴：発熱、咳嗽

既往歴：

発熱、咳嗽が止まらず、近医受診。胸部CTにて巨大縦隔腫瘍指摘され、当院受診。気管支鏡施行される。

腫瘍マーカー：

proGRP 5847.2 pg/mL



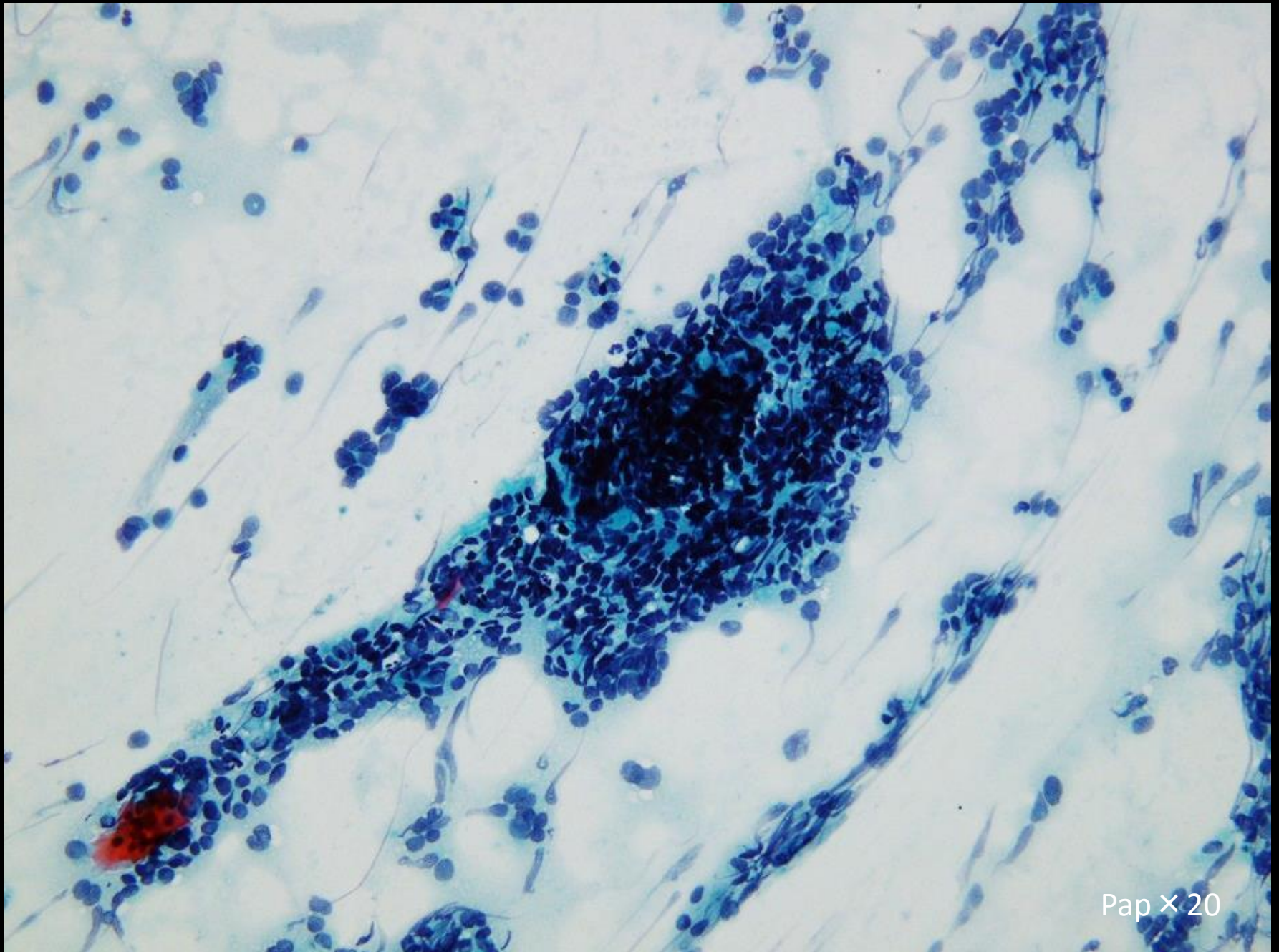

Pap x 20



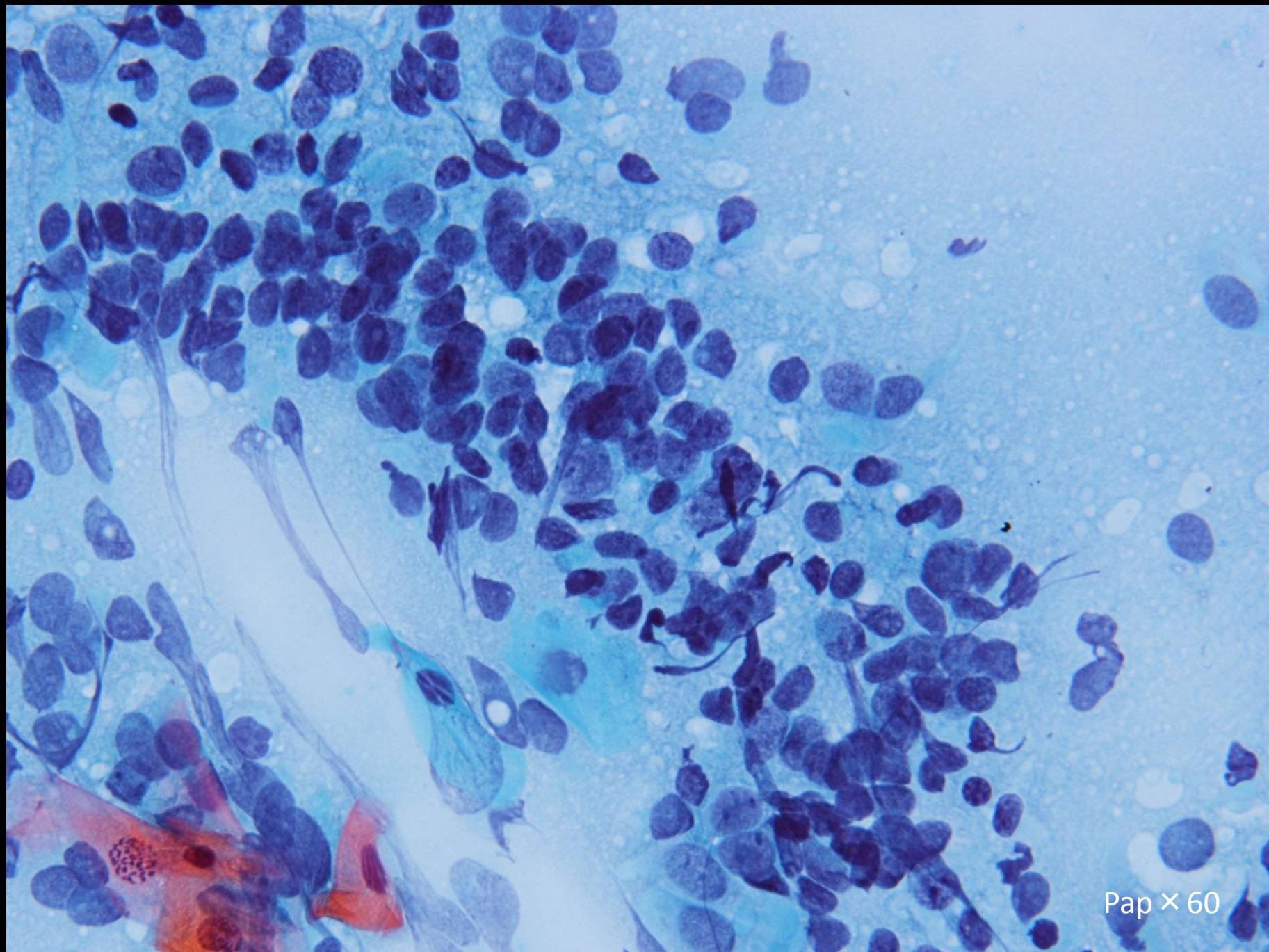

Pap × 60



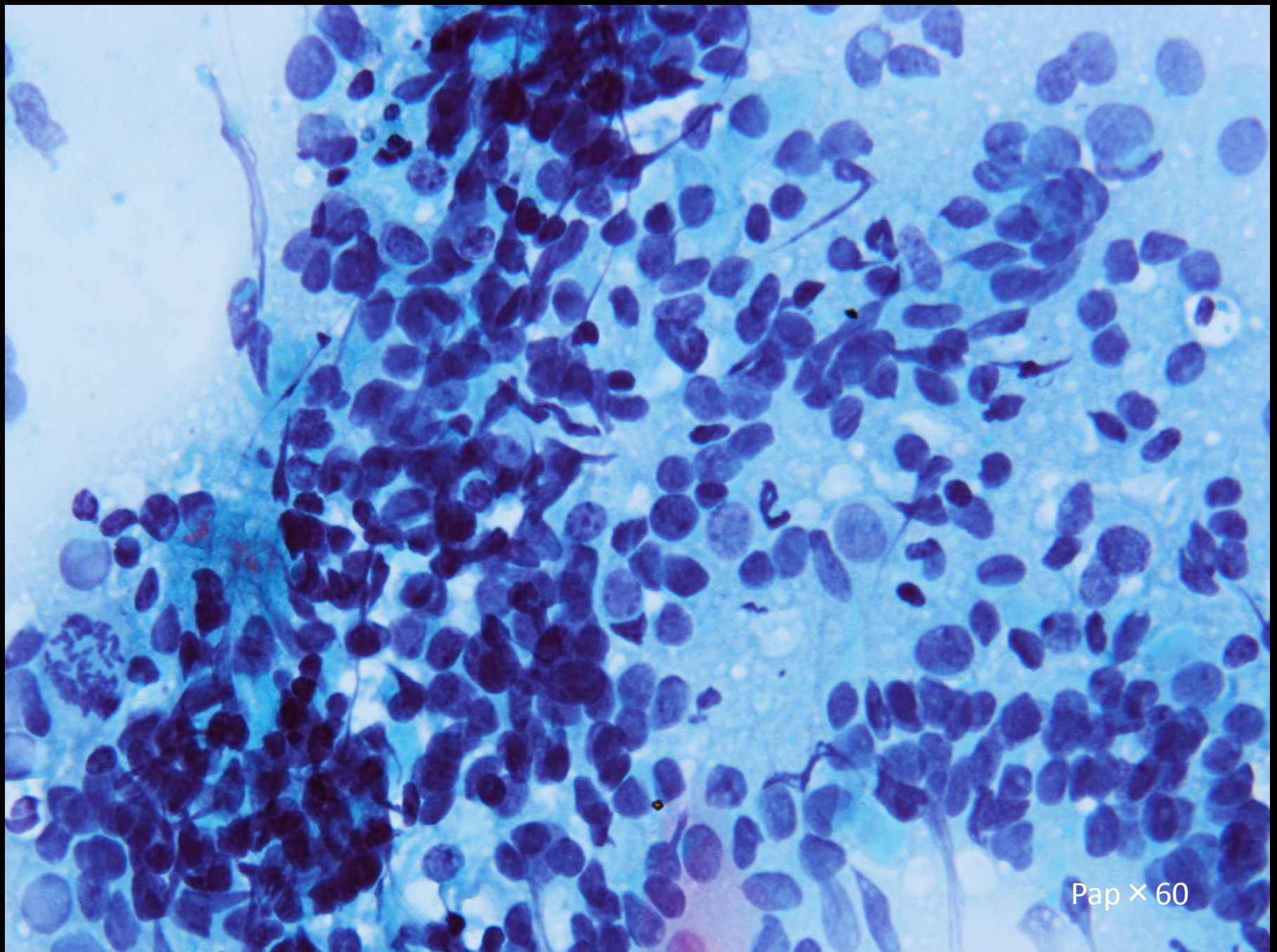

Pap × 60



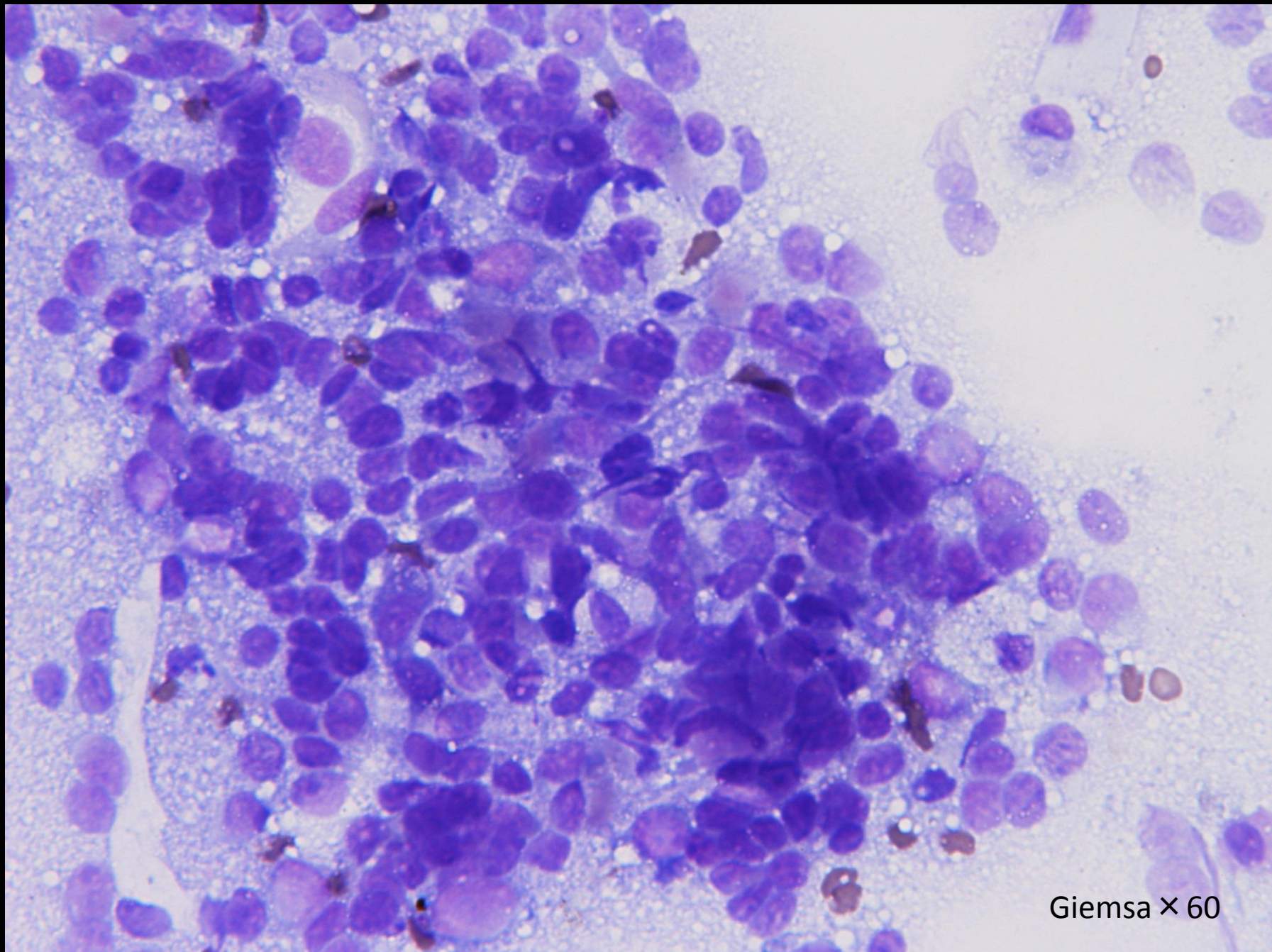

Giemsa × 60